

第23回 MS.CHEST神田塾 キー画像

(2014/2/25)

DICOMで見る場合はこちら
(ID・パスワードは会場で発表します)
<https://gazourenkei02.esite-dc.com/>



症例 1

59歳女性。増大する多発結節。

<上段：RG、下段：1ヶ月後のRG>



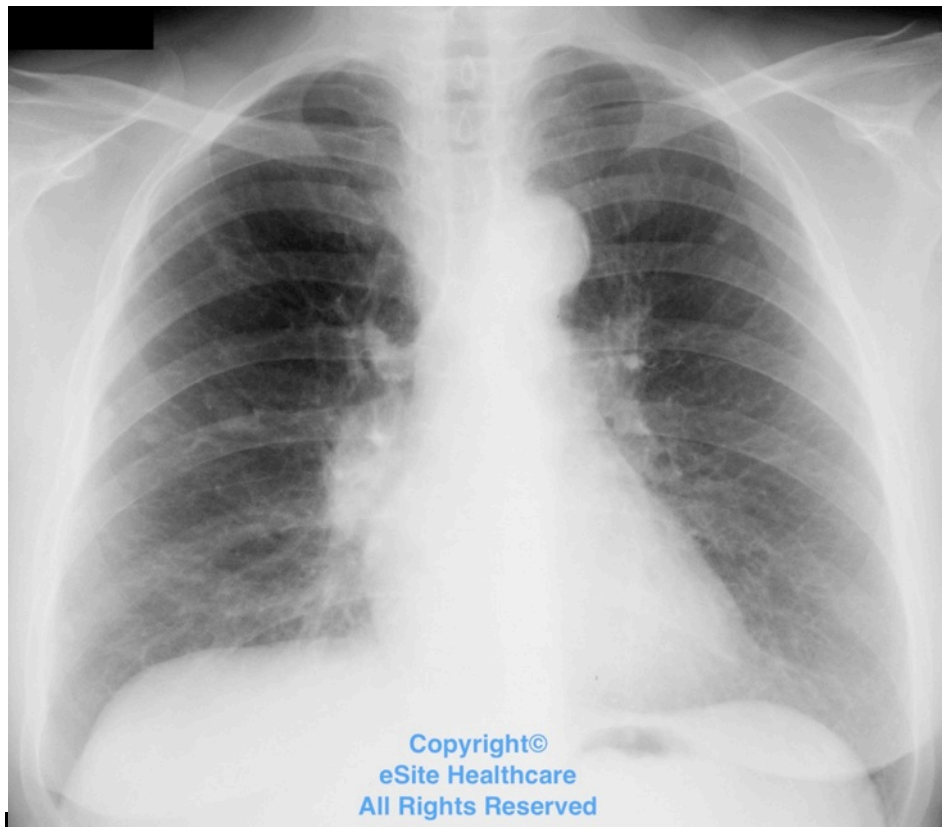

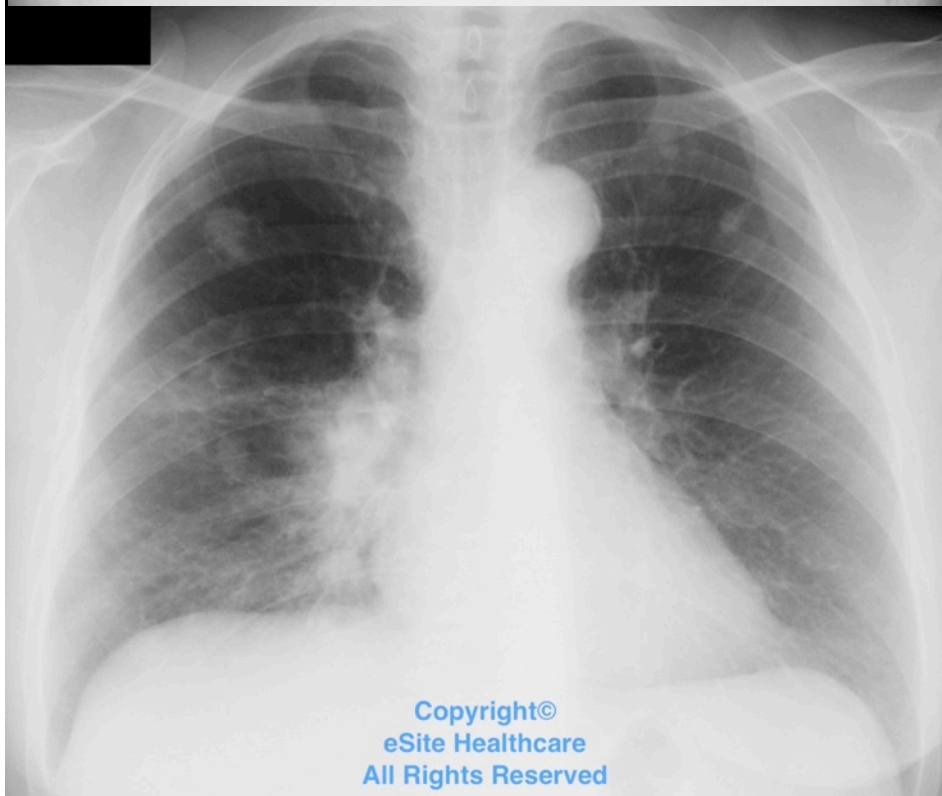

MEMO

症例 2

27歳男性。検診にて異常陰影の指摘あり。

<RG>



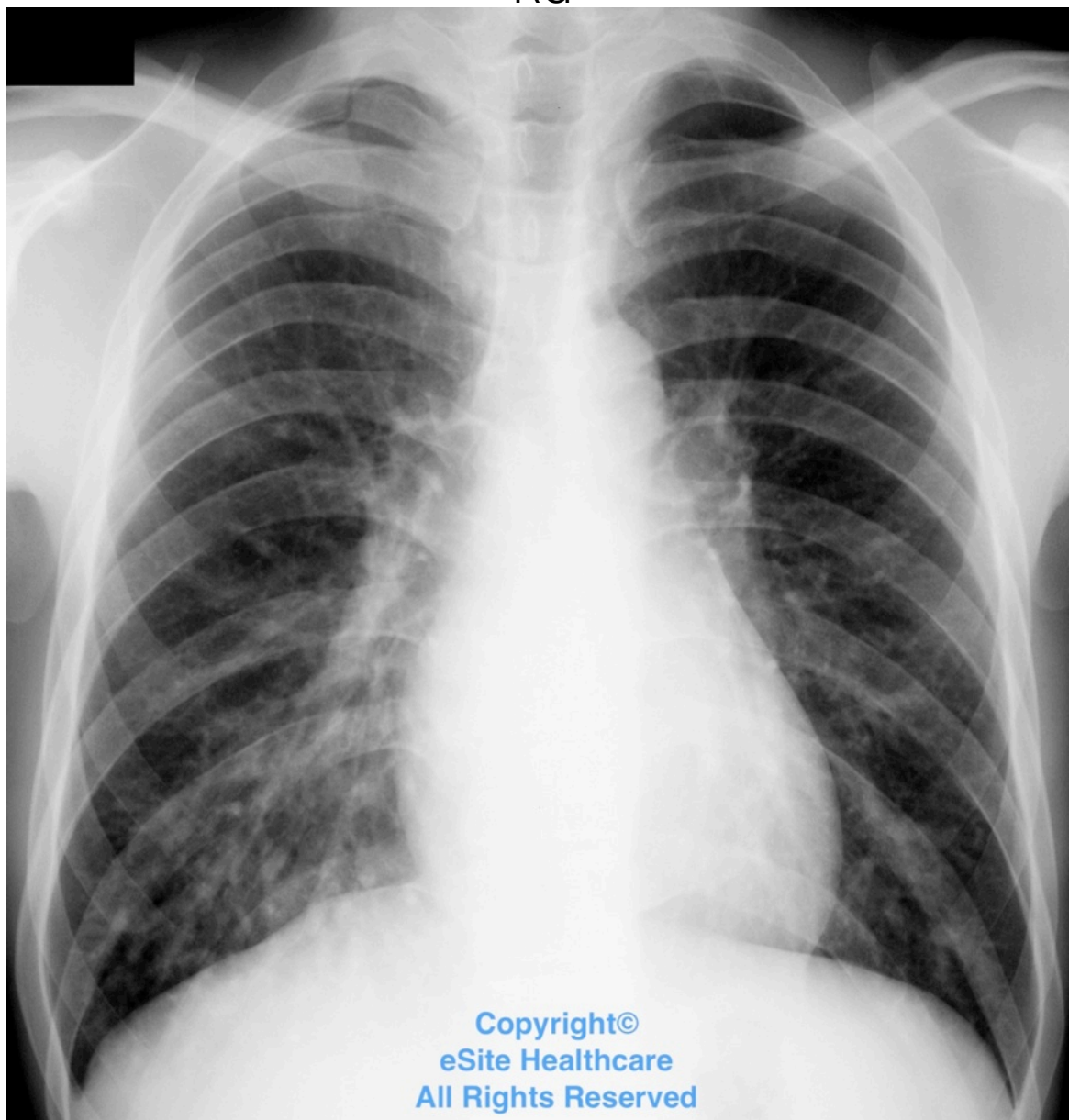

MEMO

症例 3

43歳男性。小学生の頃から検診で
異常を指摘されていた。

<RG>



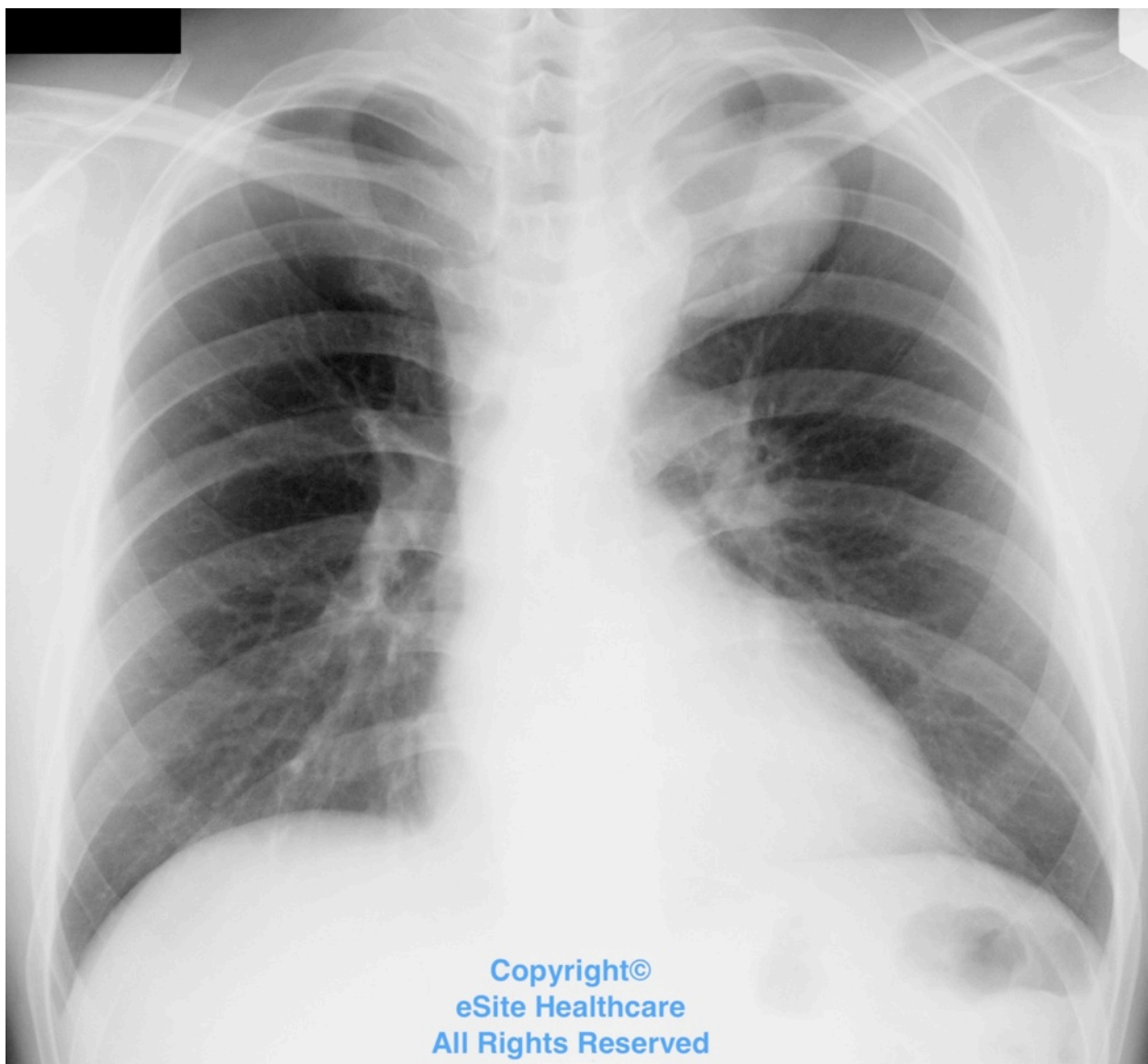

MEMO

症例 4

26歳男性。胸痛あり。

<RG胸部正面>

<RG上肢末端>

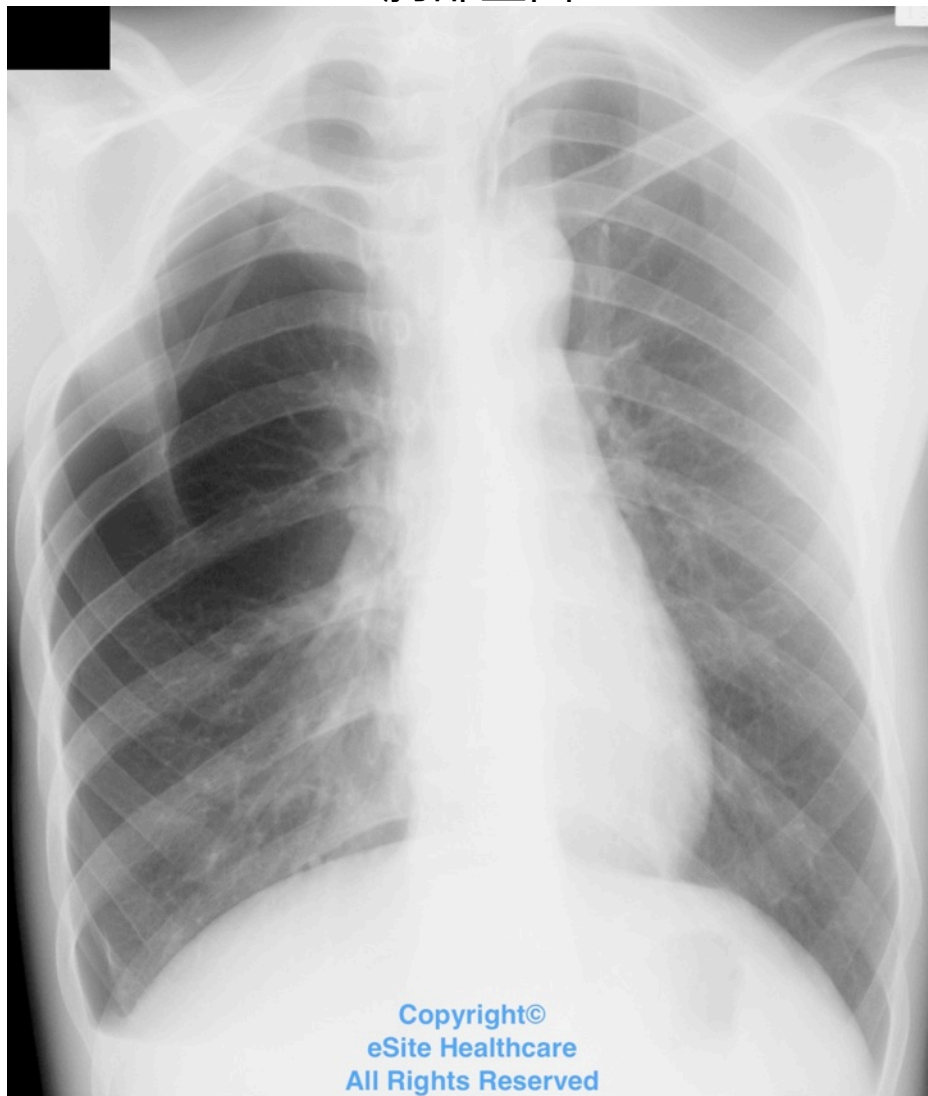

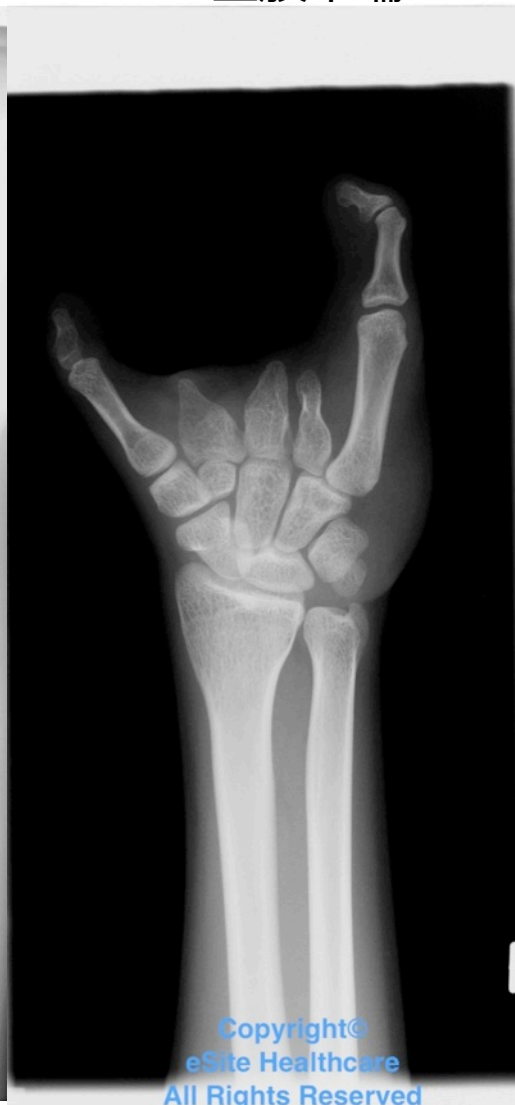

MEMO

症例 5

42歳女性。検診にて異常陰影の指摘あり。

<RG>



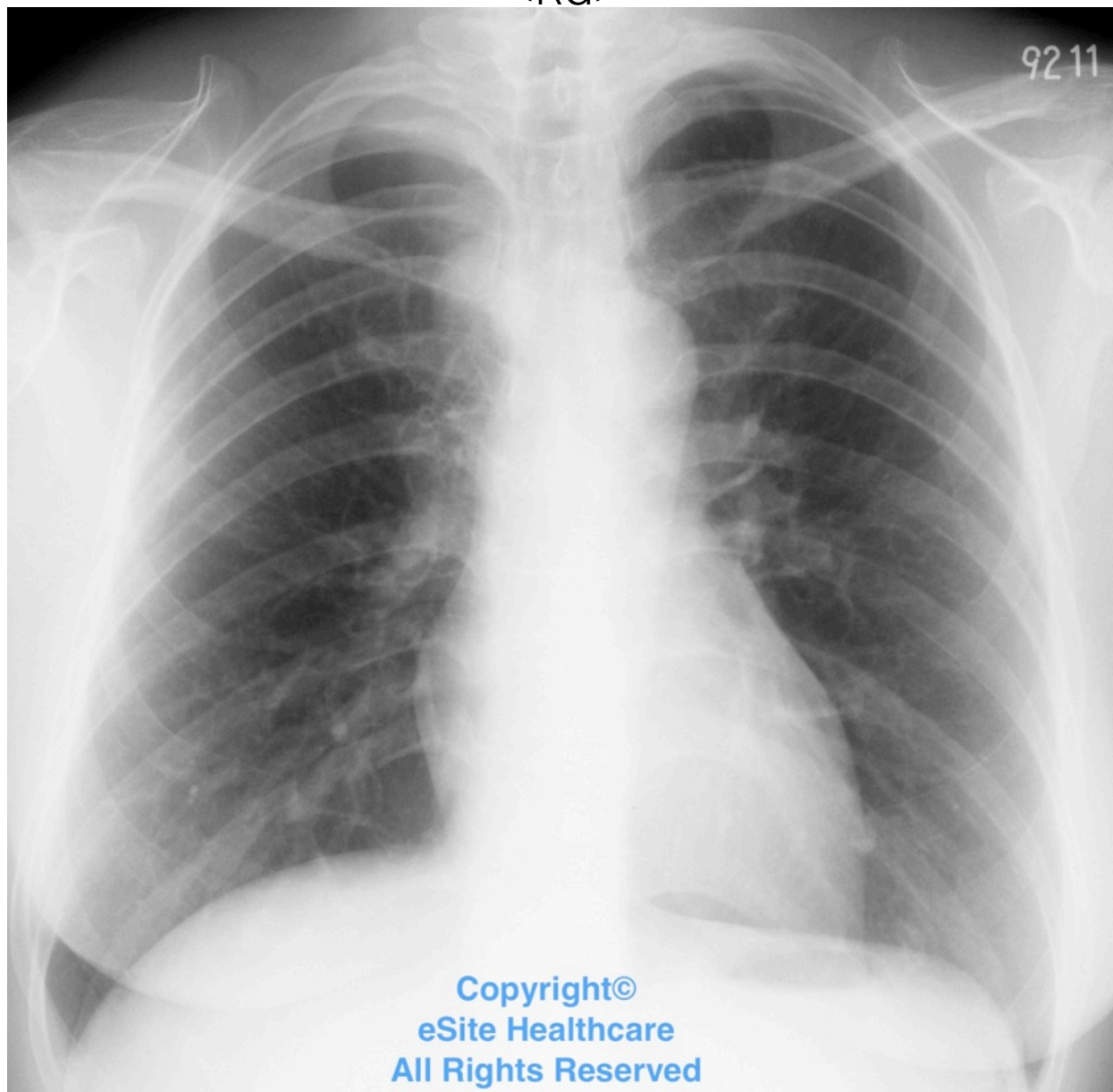

MEMO

症例 6

7歳男児。学校検診にて異常陰影の指摘あり。

<RG正面>



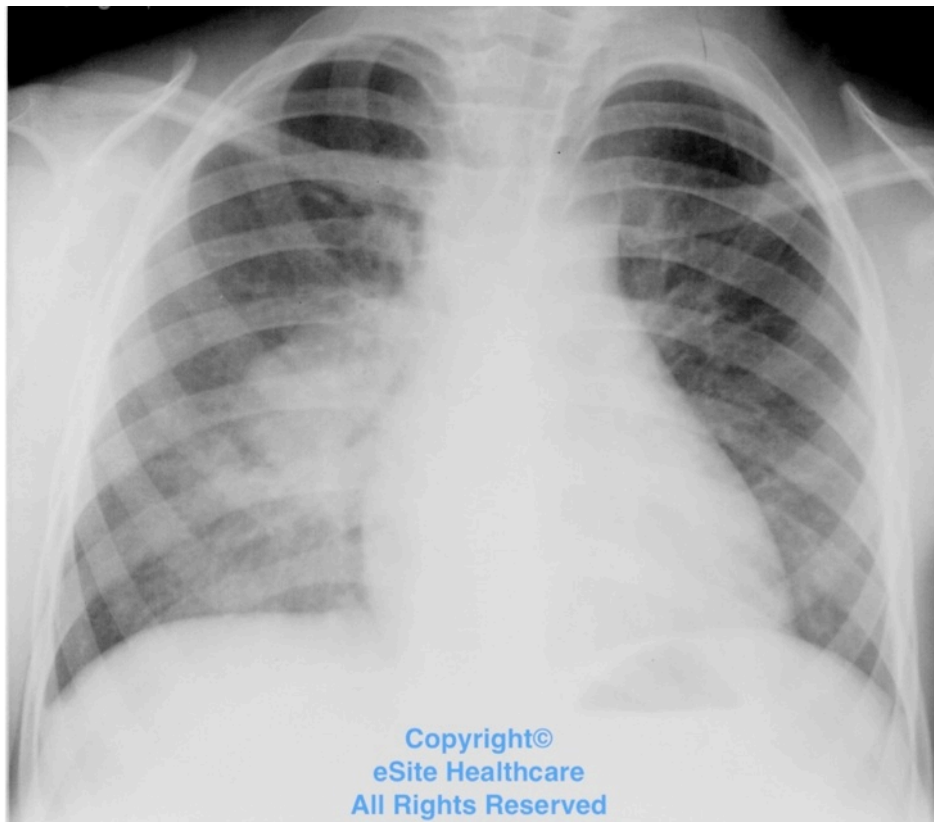

<RG側面>



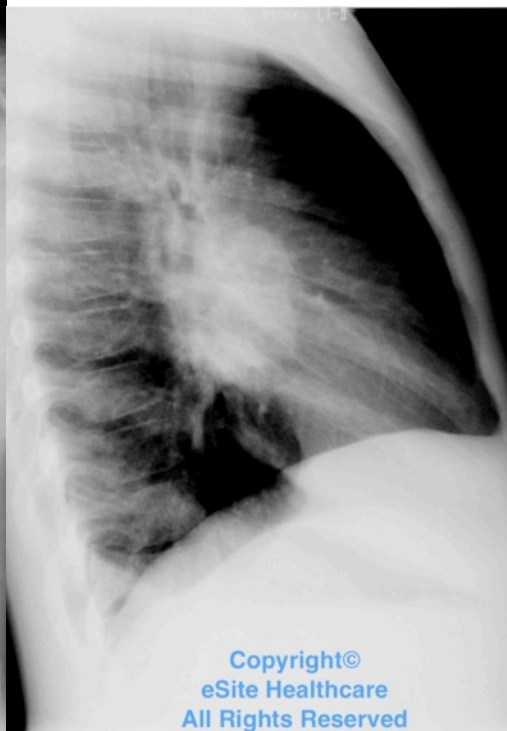

MEMO

症例 7

59歳男性。検診にてCEAが高値を示した。

<RG正面>

<RG側面>

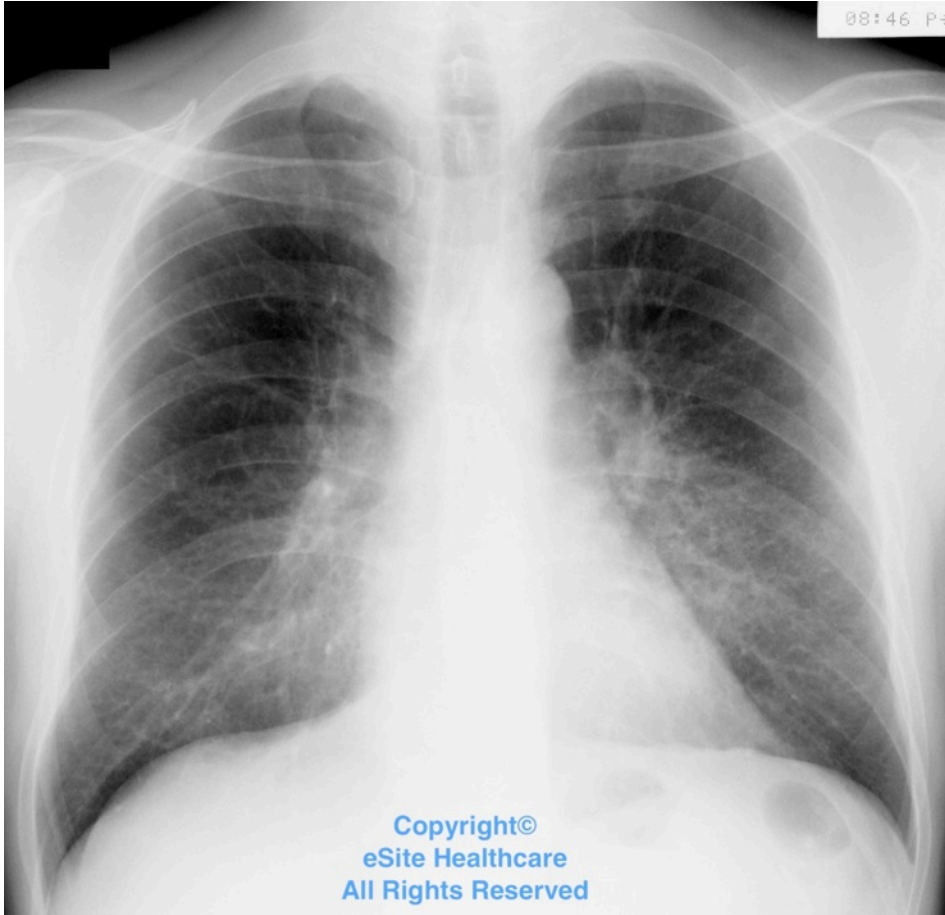

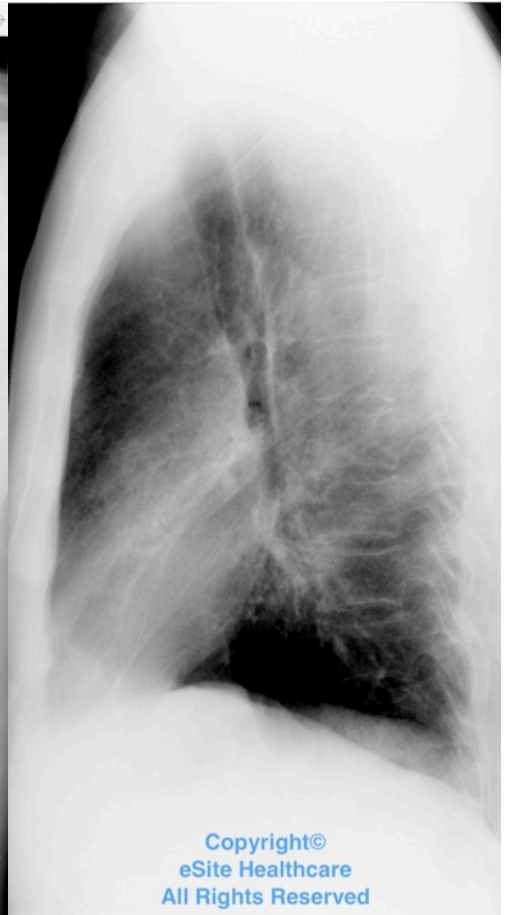

MEMO

症例 8

18歳女性。学校検診にて異常陰影の指摘あり。

<上段：RG、下段：三ヶ月後のRG>

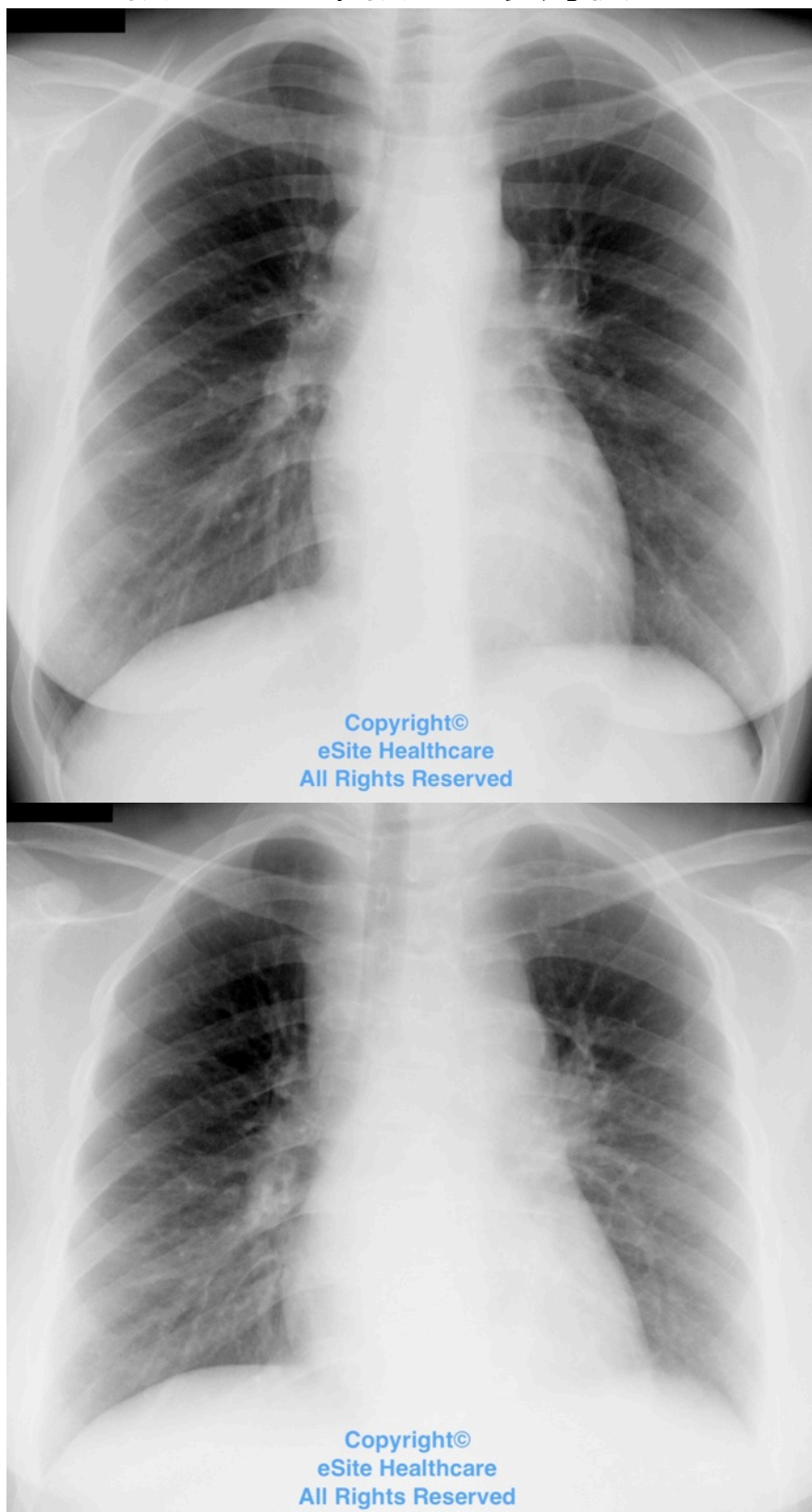

MEMO

症例 9

59歳女性。血痰あり。

<上段：RG、下段：半年後のRG>



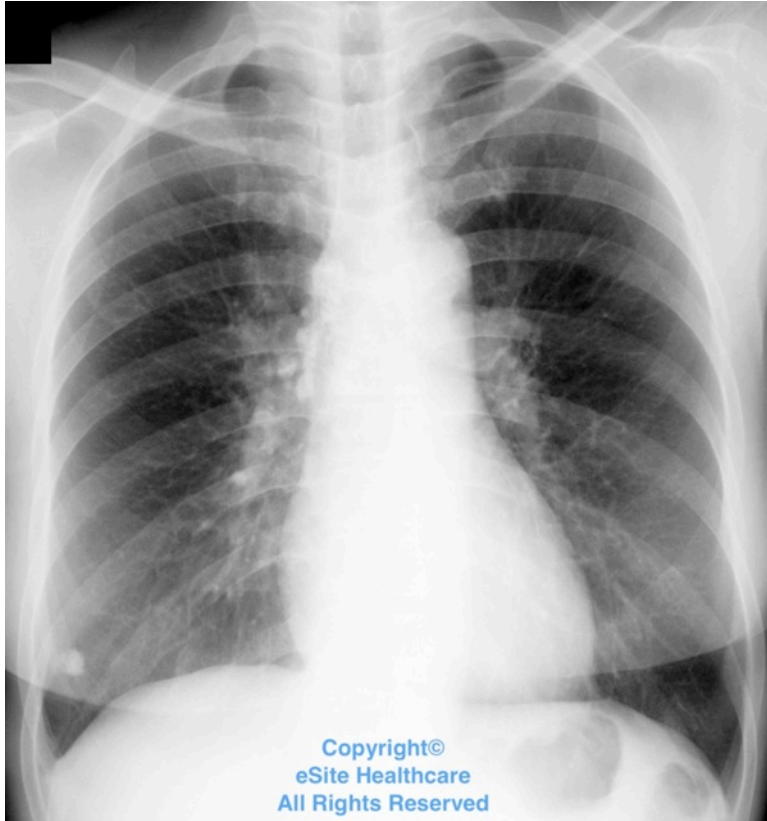

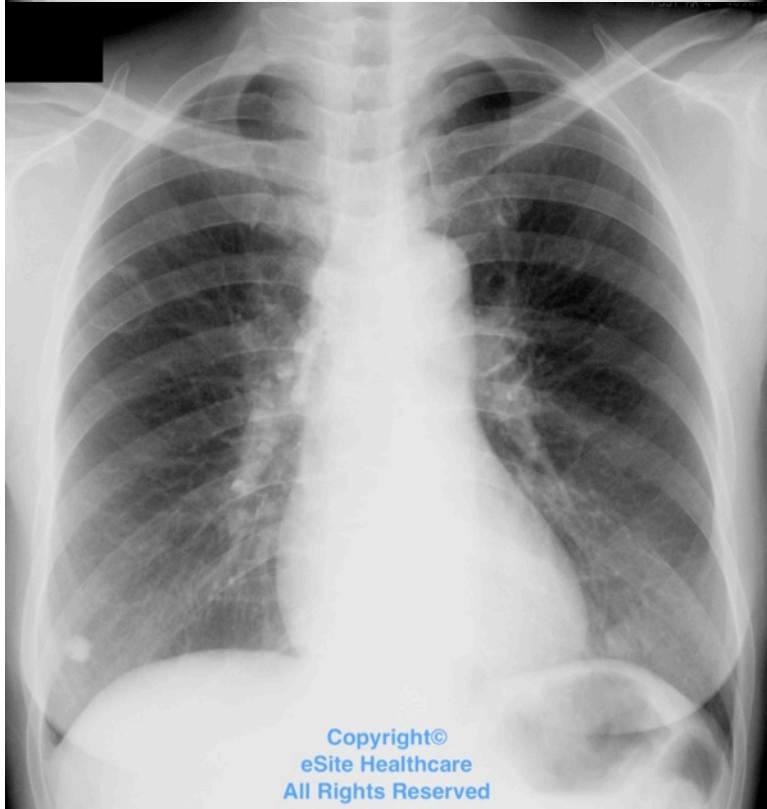

MEMO

症例10

49歳男性。検診にて異常陰影の指摘あり。
<RG>

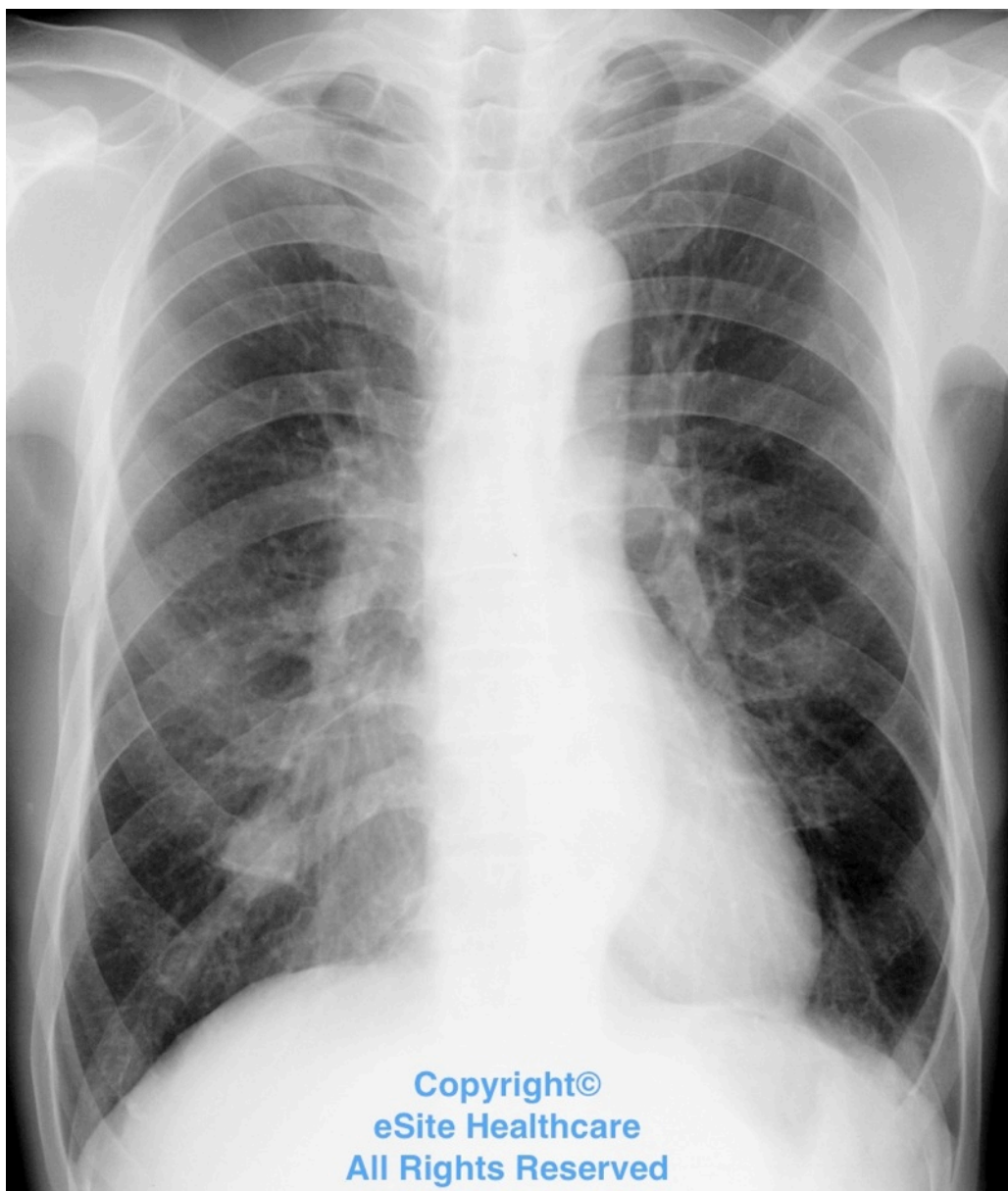

MEMO

症例11

60歳女性。呼吸苦あり。

<RG×2（同一検査）>

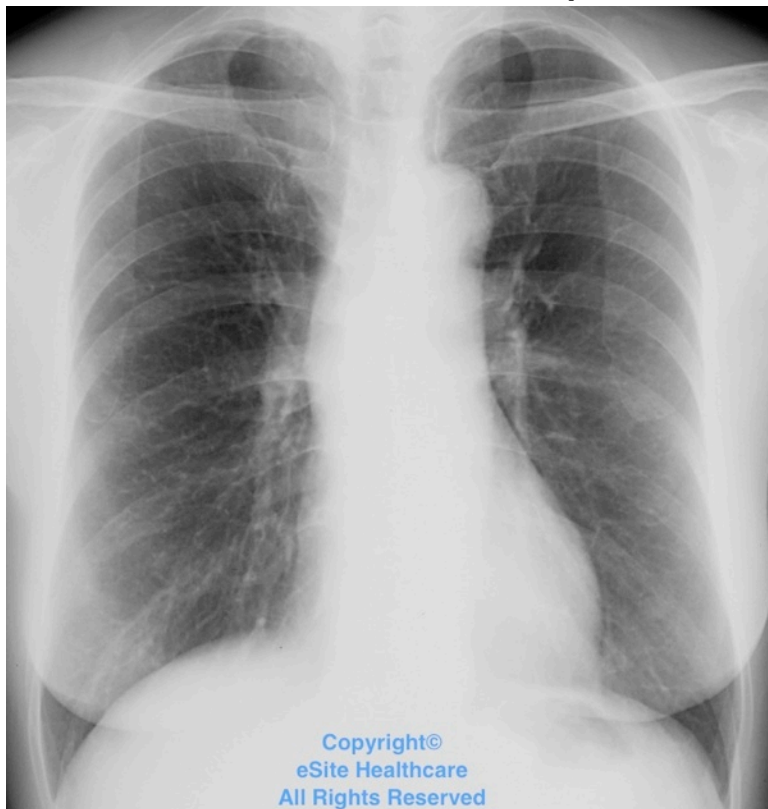

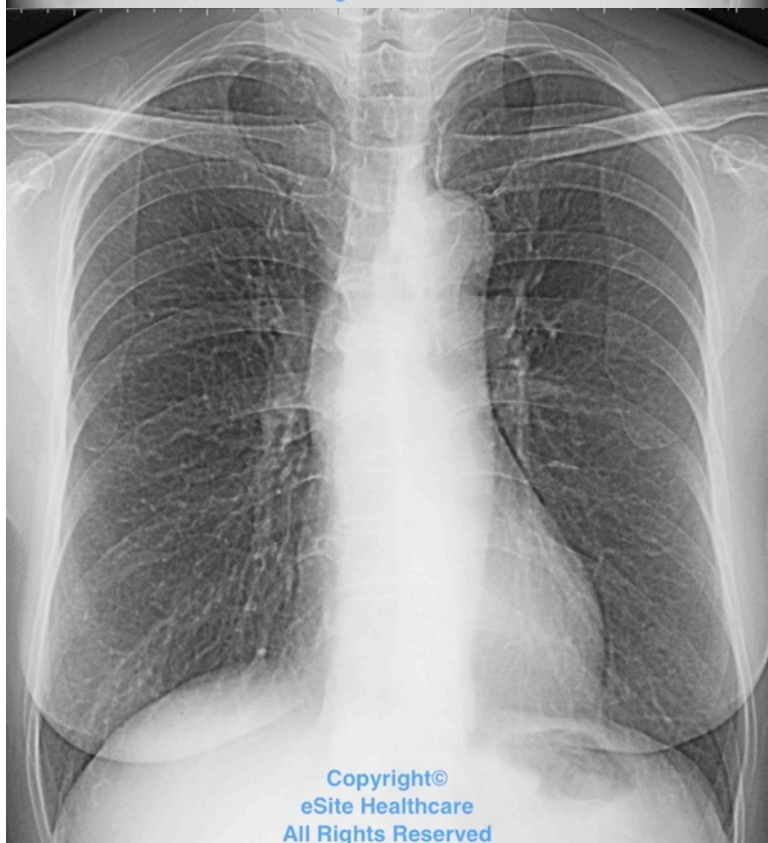

MEMO

症例12

15歳男性。検診にて異常陰影の指摘あり。

<RG>

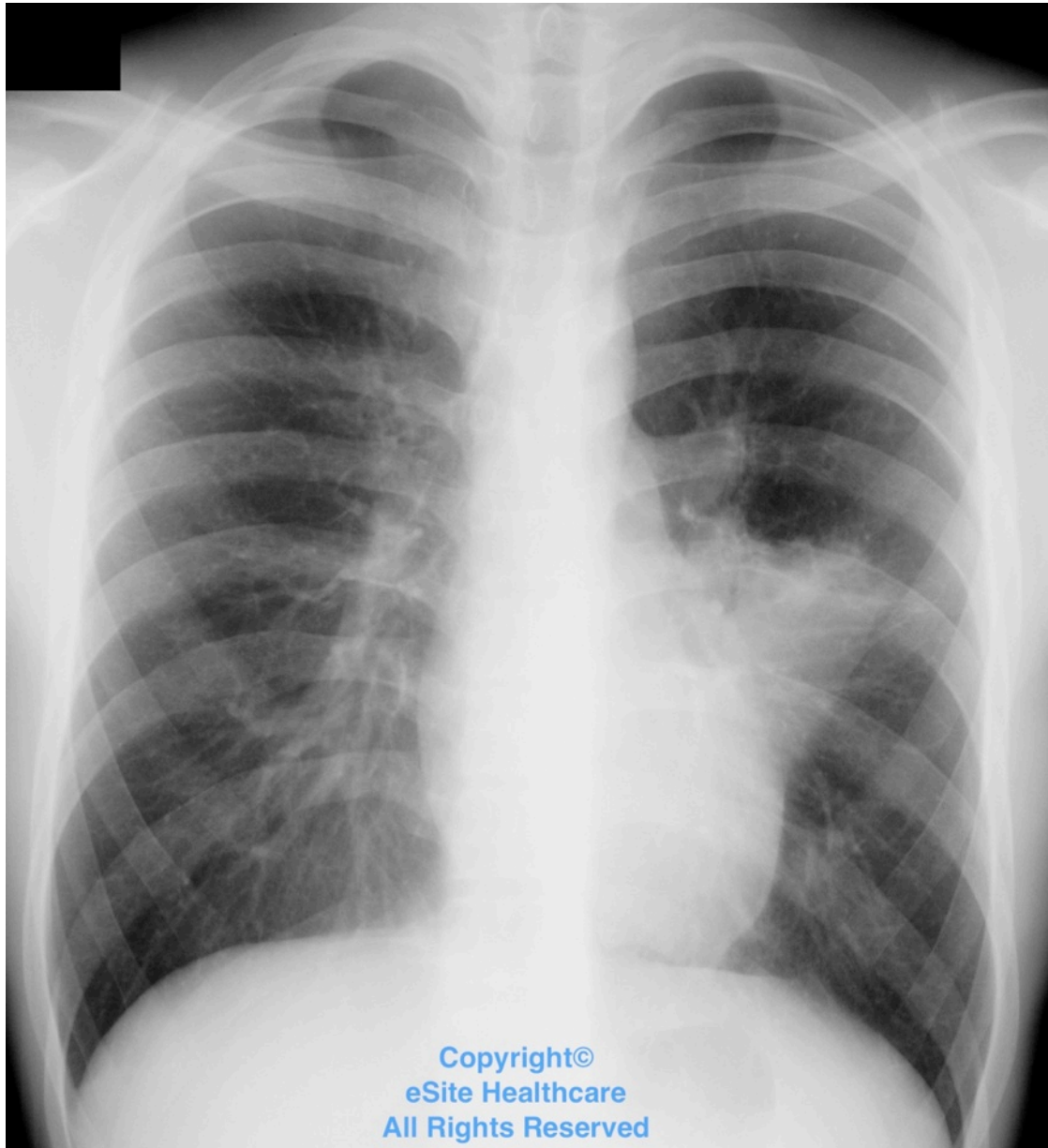

MEMO

症例13

70歳男性。肺癌オペ後3ヶ月で呼吸苦発現。

<上段：RG、下段：半年後のRG>

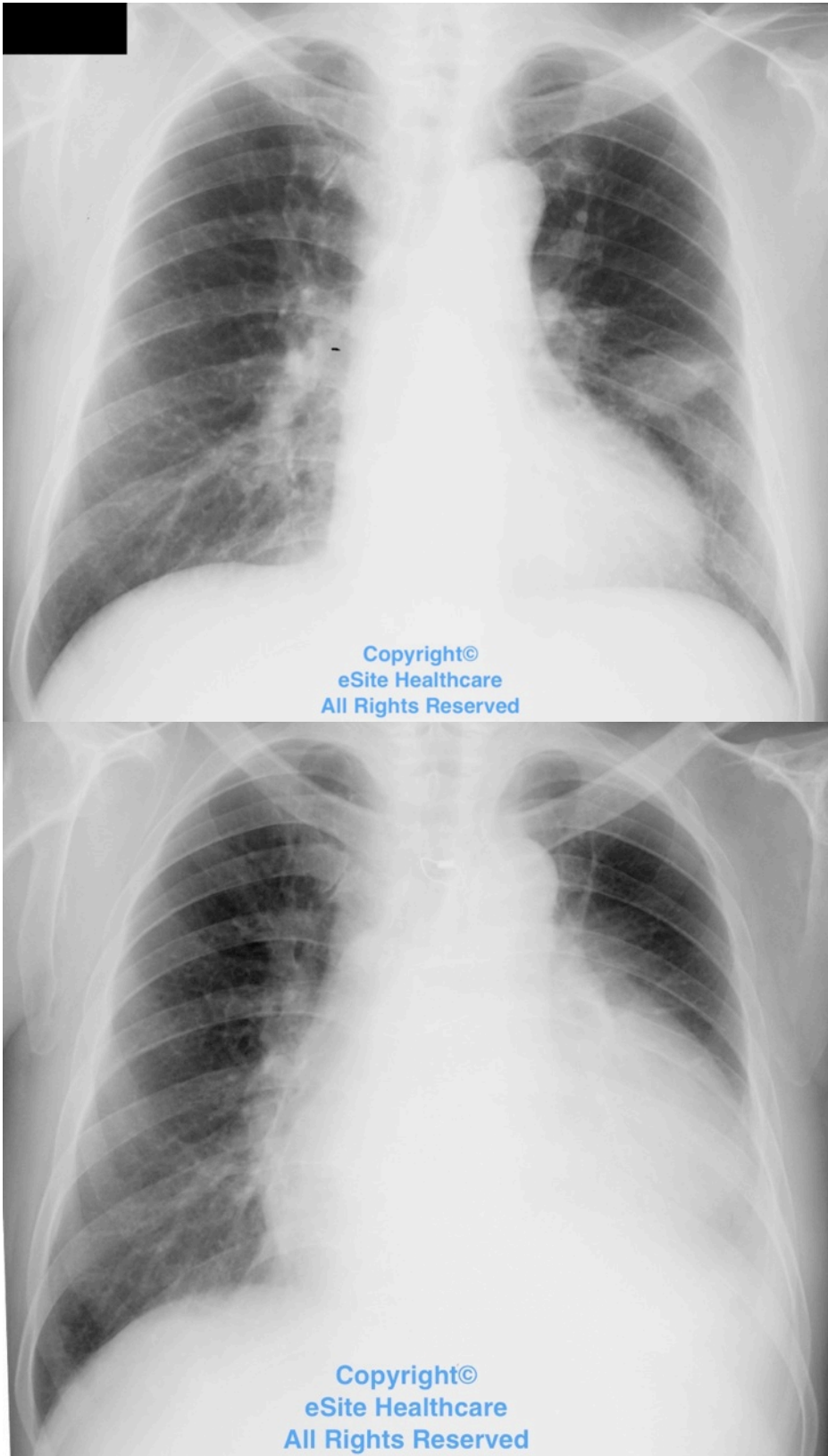

MEMO

症例14

58歳男性。咳嗽あり。37℃の発熱。
抗生剤が投与されるも効果なし。

<CR>

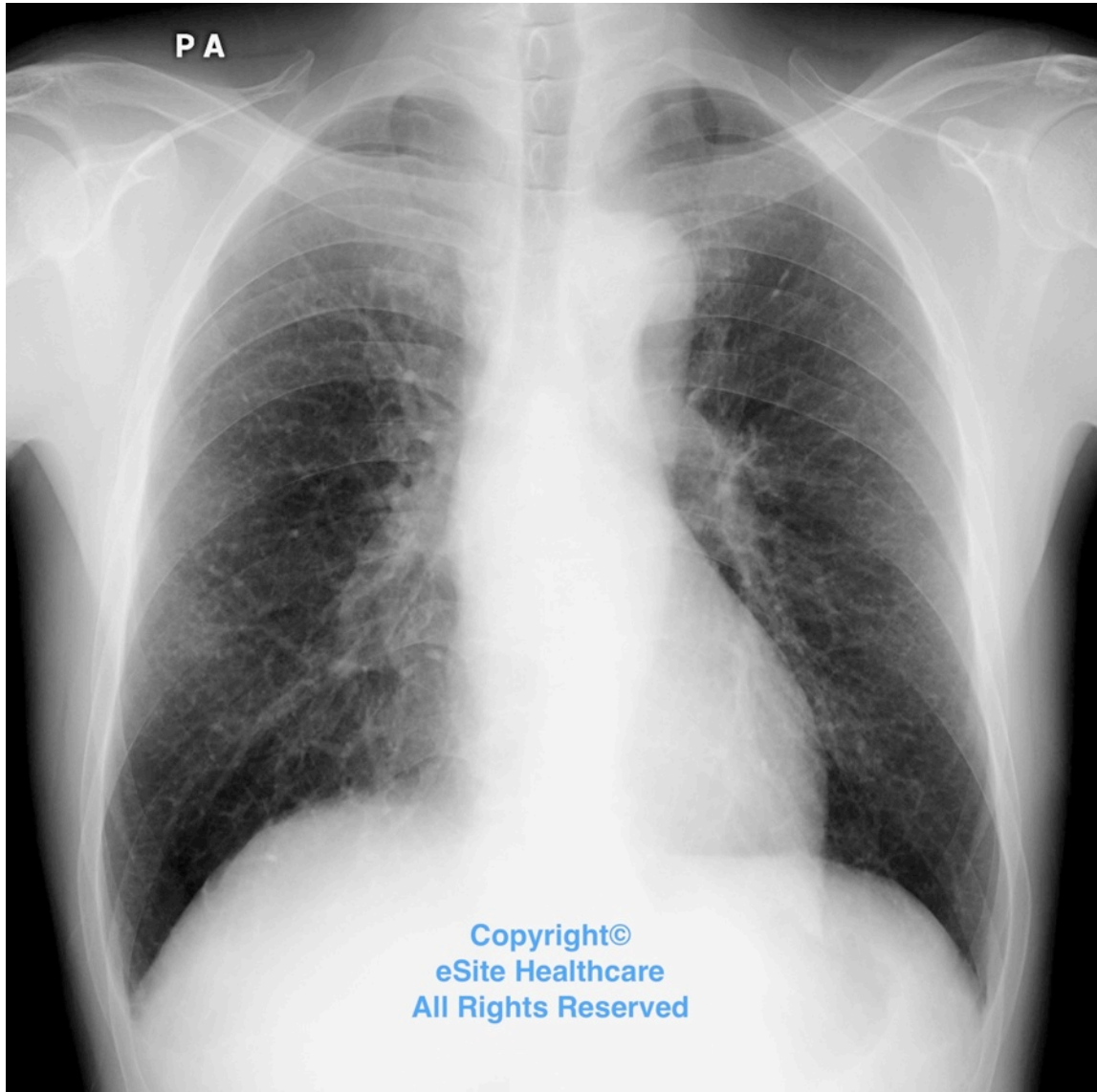

MEMO

症例15

62歳男性。呼吸苦発現。

<上段：3ヶ月前のCR、下段：呼吸苦発現2週間後のCR>



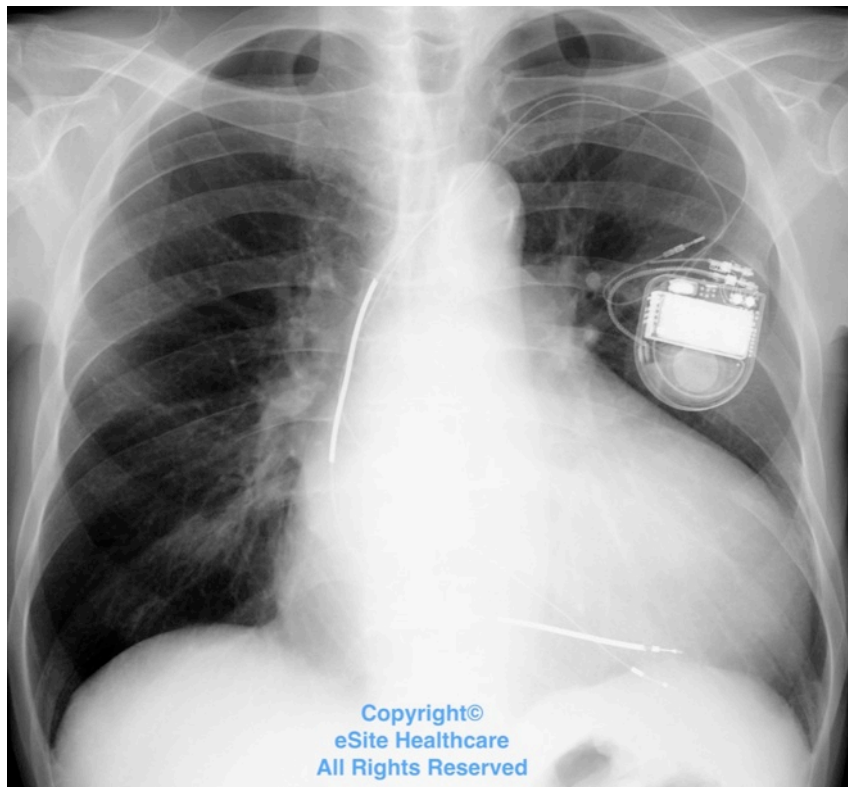

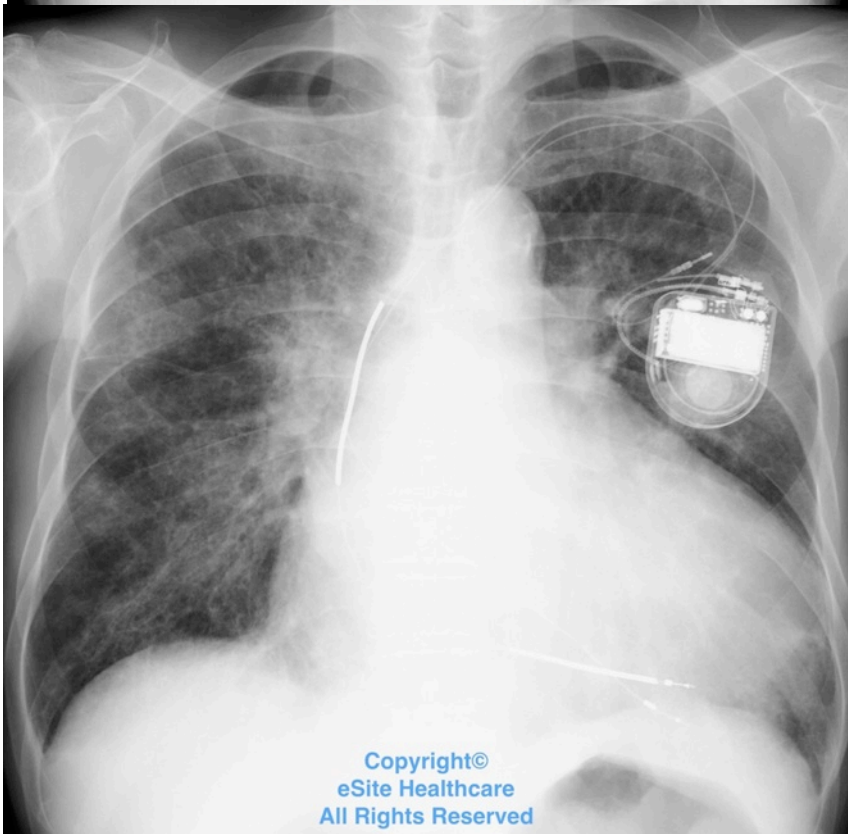

MEMO